MOHAMED HASSEN F ..4 ANS

Encombrement et dyspnée récidivante depuis la naissance



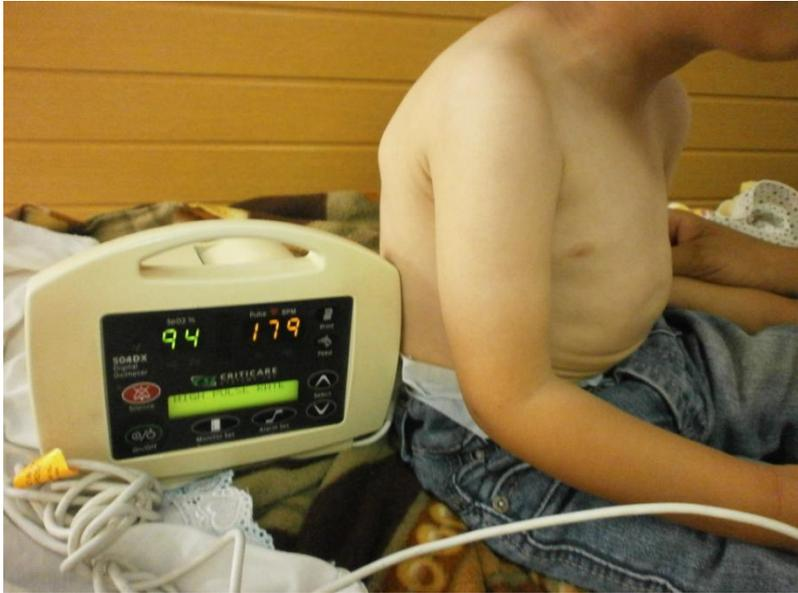

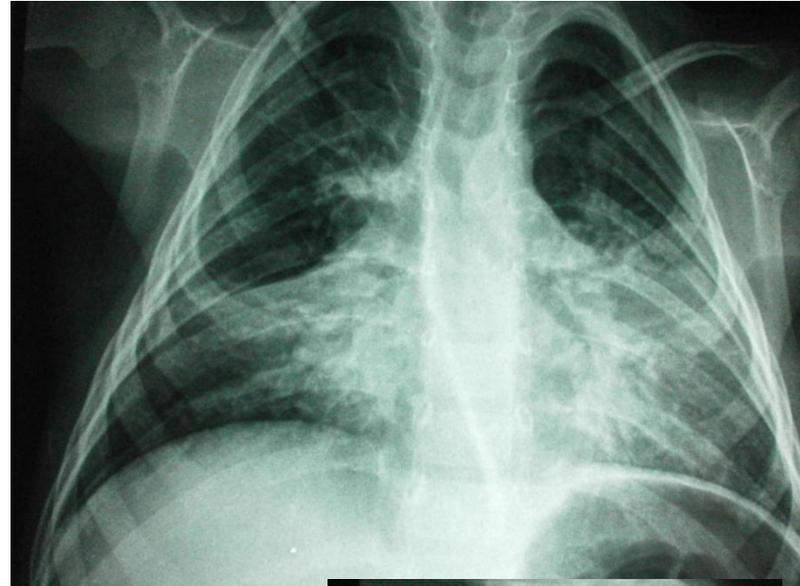

Tachypneique.sat 94%-RC 179
Dysmorphisme(Petit thorax-Gros cou)

Rx thorax:

Dilatation des bronches .déformation thoracique



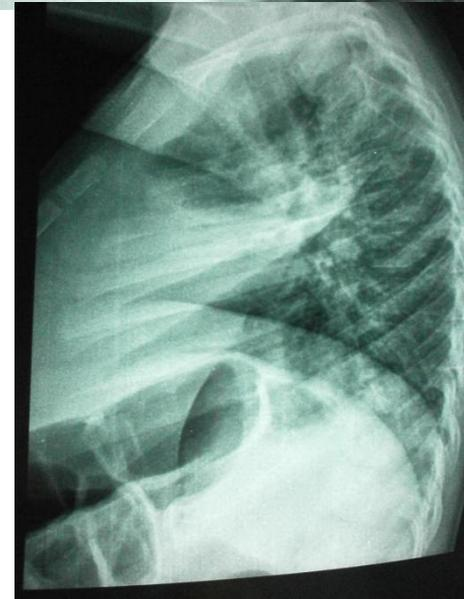

Nanisme campomélique

- Rare ,Transmission autosomique dominante
- **Anomalies squelettiques**
 - (incurvation et gracilité des os longs , anomalies du bassin et du thorax, présence de 11 paires de côtes)
 -
- **Anomalies extrasquelettiques**
 - dysmorphie faciale
 - ambiguïté sexuelle
 - Malformations cérébrales,
 - Malformations cardiaques
 - Malformations rénales
 - .

- Cou court
- Thorax étroit
- Face plate
- Anomalie du nombre de côtes
- Trachéomalacie/trachéobronchomalacie
- Détresse/insuffisance respiratoire/dyspnée/réduction du volume pulmonaire
- Macrocéphalie/macrocrânie
- Rétrognathisme/micrognathisme
- Laryngomalacie
- Hypoplasie osseuse
- Fractures multiples/fragilité osseuse
- Incurvation des diaphyses/membres incurvés/incurvation des os longs
- Luxation/dysplasie de hanche/coxa valga/coxa vara/coxa plana
- Mort néonatale/mort périnatale